

Examen de fellowship en prosthodontie : exemple de cas

Avis de non-responsabilité

L'exemple suivant est fourni uniquement à des fins d'illustration. Il vise à démontrer le style de présentation des cas et le type de raisonnement attendu lors de l'examen de fellowship. Cela ne doit pas être considéré comme un reflet du contenu, de la portée ou du niveau de difficulté de l'examen réel.

Scénario clinique

Une patiente âgée de 24 ans se plaint d'avoir perdu sa dent #2.1 et elle est mécontente de son sourire.





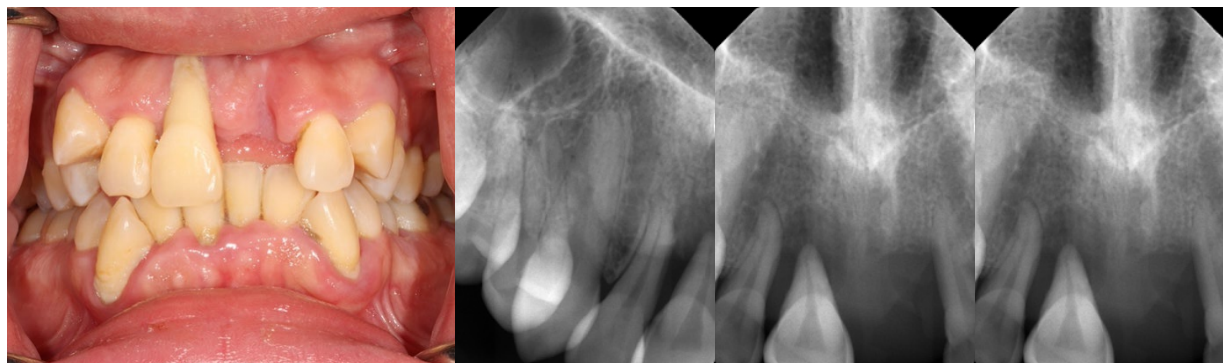

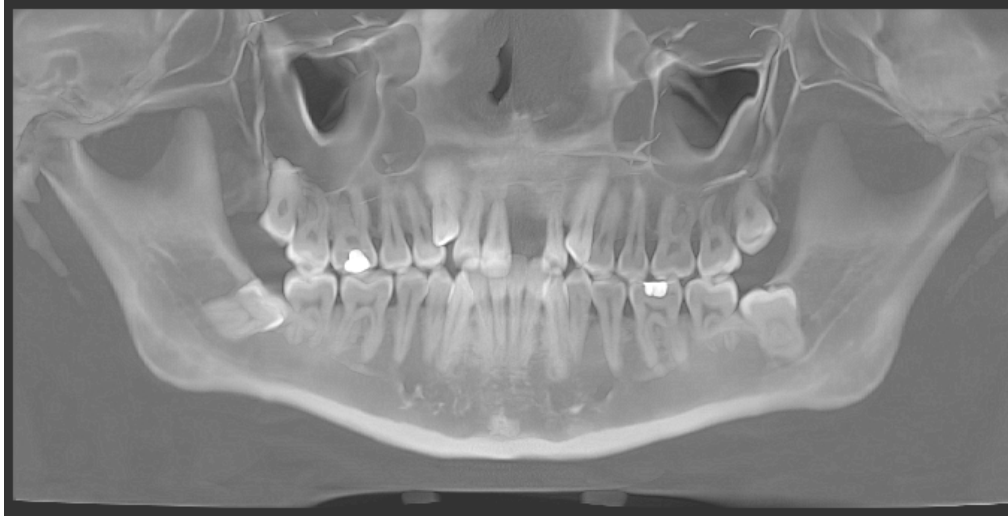

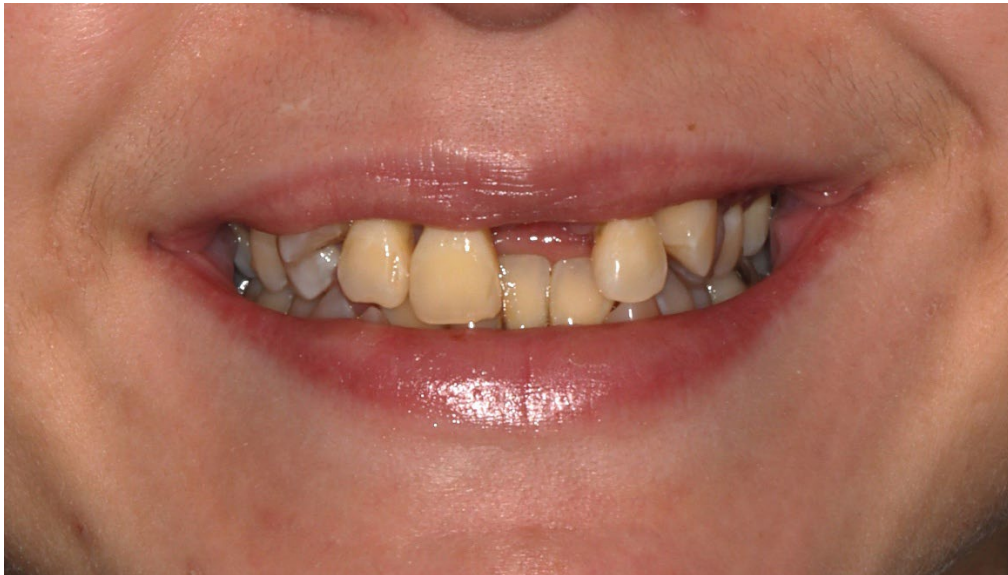

Collecte de données et diagnostic

Question : Que discuteriez-vous avec la patiente concernant ses préoccupations esthétiques ?

Question : Quelles sont vos préoccupations en matière de restauration pour cette patiente ?

Planification et gestion du traitement

Question : Quelles options thérapeutiques discuteriez-vous avec la patiente ?

Question : Quelle option thérapeutique offrirait le résultat esthétique le plus prévisible ?





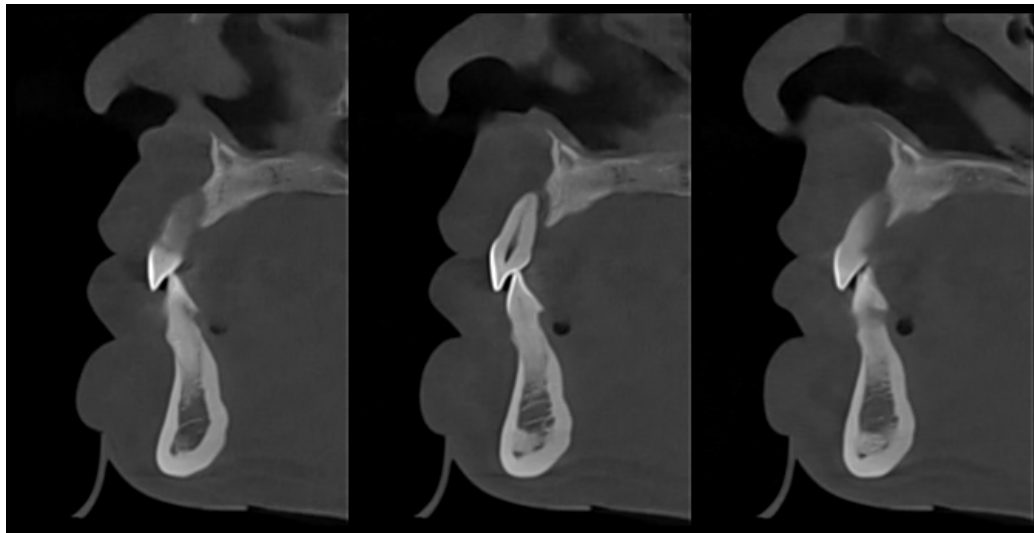

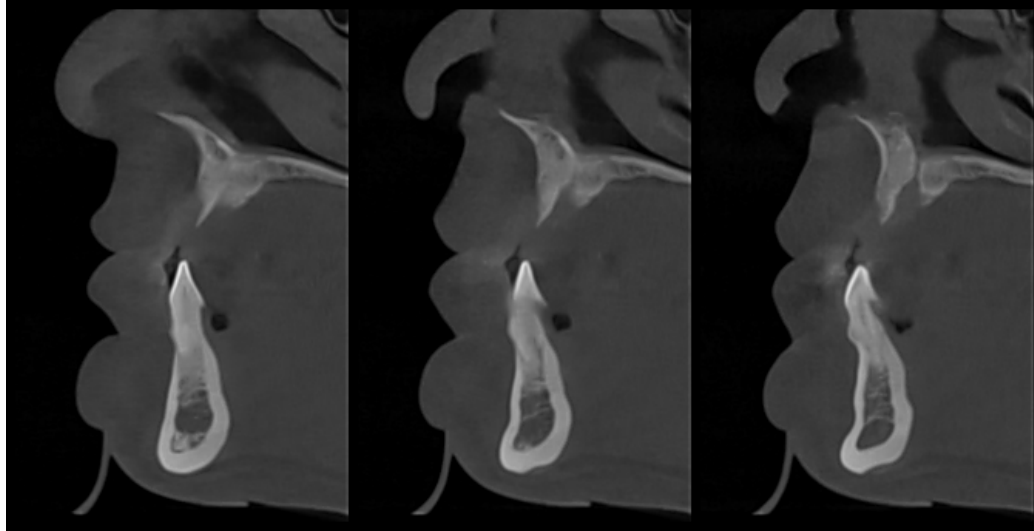

Entretien, gestion des complications et soins alternatifs

Question : Si un traitement implantaire était considéré, quelles procédures pourraient être nécessaires pour optimiser la survie de l'implant et le résultat esthétique ?

Communication

Les candidats sont évalués de manière globale sur leur capacité à communiquer tout au long du cas.